

ECHO: adelgazamiento de la pared posterior del ventrículo durante la contracción

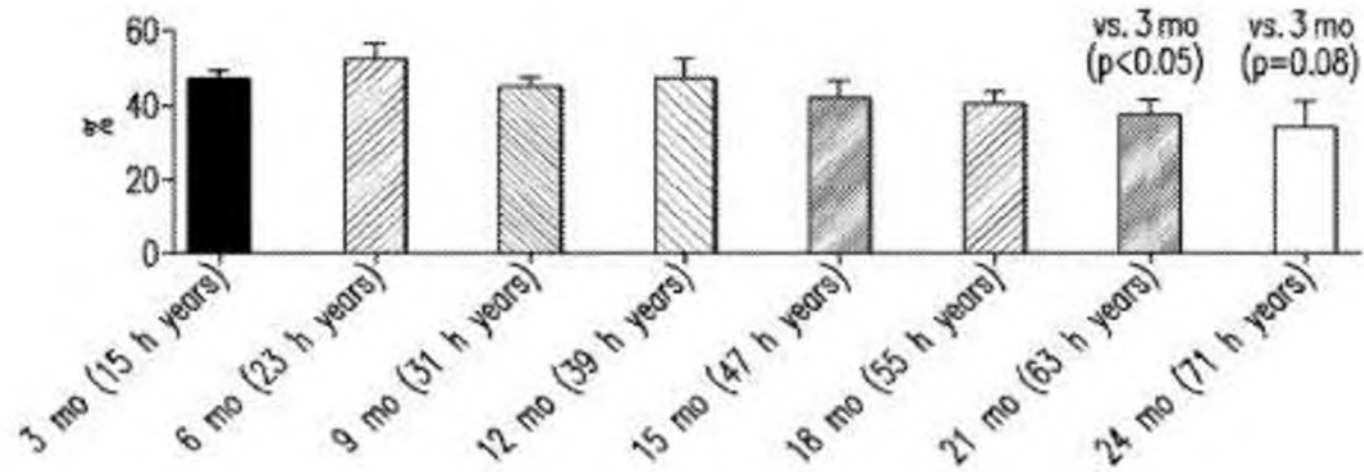

FIG. 8C

Nota del Traductor: En cada gráfica se hace la comparación entre la edad de las ratas como el número de meses del animal (3 - 24) y su correspondencia con la edad estimada en humanos (h years)