

DRA. FERNANDA NANITA DE ESTÉVEZ

DERMATOPATÓLOGO

TELS.: 809.634.3257 EXT.:294/297

809.563.8757



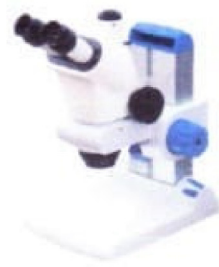

FECHA: 15 diciembre 2020

NÚMERO: 1263-20 Digite el número

NOMBRES:

APELLIDOS:

EDAD:

**LOCALIZACIÓN
ANATÓMICA**

NOMBRE DEL MÉDICO:

POMERLEAU

49 a.

CARA

DRA. GABRIELA TAVERAS

SEXO:

Seleccione el sexo.

DIAGNOSTICO CLINICO:

Rosácea/Lupus Eritematoso

EVOLUCION:

10 a.

DESCRIPCION MACROSCOPICA:

1 fragmento cutáneo de 3 x 3 mms.

◆ **DESCRIPCION MICROSCOPICA:**

Epidermis con dilatación folicular observándose demodex en la parte inferior. La dermis revela infiltrados de neutrófilos y granulomas de células epitelioides y gigantes dispuestos en dermis superior y medio

PAS: Revela demarcación de la membrana basal

◆ **DIAGNOSTICO HISTOPATOLOGICO:**

DERMATITIS GRANULOMATOSA + INFILTRADOS NEUTROFILICOS

◆ **NOTA:**

Estos hallazgos pueden observarse en Rosácea


Dra. Fernanda Nanita de Estevez

Dermatopatólogo

E-mail: f.nanita312@gmail.com

Dra. Fernanda Nanita de Estevez
Dermatopatologo
Exequatur 2925-81